



АСТАНИН
Константин Михайлович
Профессор, доктор медицинских наук,
хирург-имплантолог, ортопед
г.Пятигорск

Клинический случай

УДАЛЕНИЕ, ОДНОМОМЕНТНАЯ
ИМПЛАНТАЦИЯ,
НКР И УСТАНОВКА ВРЕМЕННОЙ
КОНСТРУКЦИИ С ВИНТОВОЙ ФИКСАЦИЕЙ.

GENOSS

For Patients & Doctors

Collagen Membrane

OSTEON™ Collagen

OSTEON™ II



Клинический случай



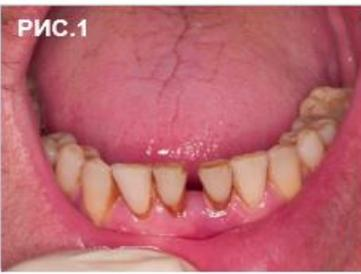

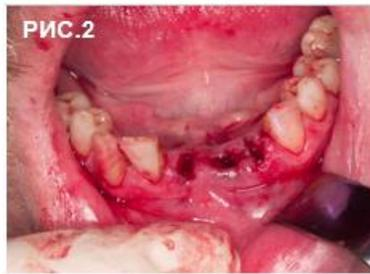

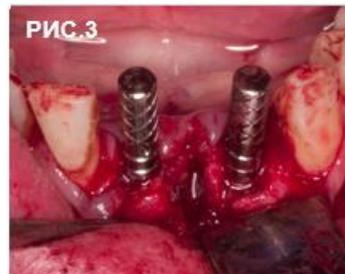

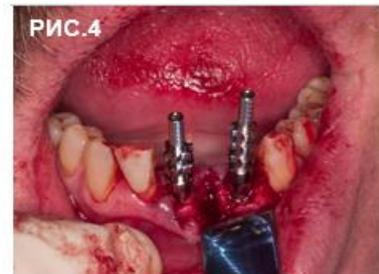

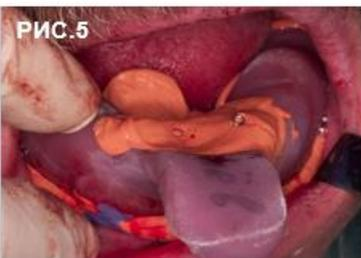

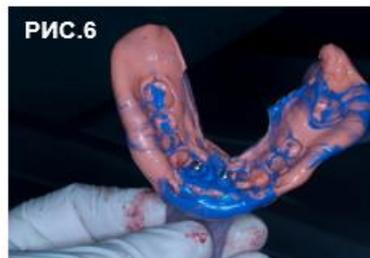

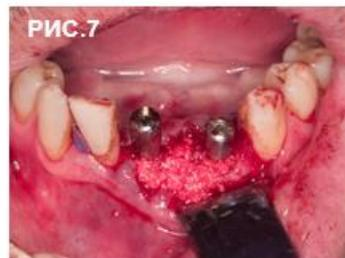

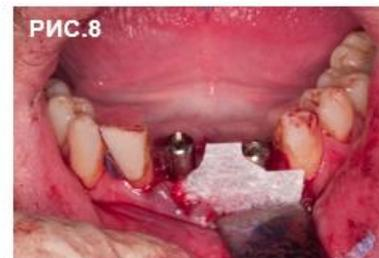

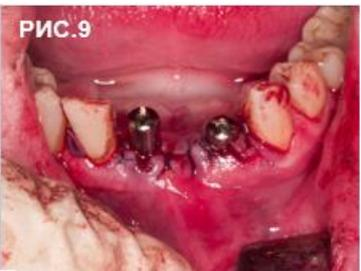

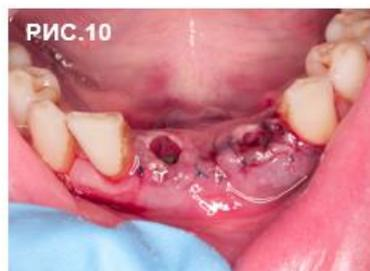

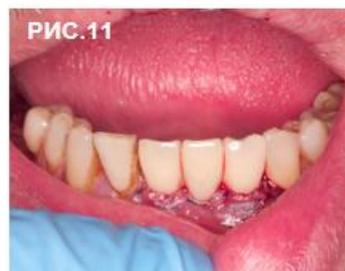

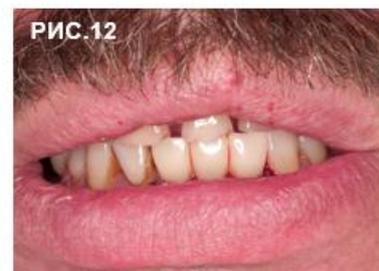

1. Пациенту 55 лет. Осмотр дефектов.
2. Удаление 31, 32 и 41 зубов.
3. Установка имплантатов Dentium 41 и 32 зубов (фото с пинами параллельности).
4. Установка слепочных трансферов.
5. Снятие слепка открытой ложкой.
6. Слепочная ложка с трансферами.
7. Установка формирователей. Аугментация зоны НКР с применением Osteon Collagen.
8. Укрытие области дефекта Collagen Membrane.
9. Наложение швов.
- 10-12. Фиксация временного протеза на 2 сутки.