



АСТАНИН
Константин Михайлович
Профессор, доктор медицинских наук,
хирург-имплантолог, ортопед
г.Пятигорск

Клинический случай

РАСЩЕПЛЕНИЕ АЛЬВЕОЛЯРНОГО ГРЕБНЯ.
УСТАНОВКА ИМПЛАНТАТОВ DENTIUM.
ОТКРЫТЫЙ СИНУС-ЛИФТИНГ С
ПРИМЕНЕНИЕМ OSTEON II И COLLAGEN
MEMBRANE.

GENOSS

For Patients & Doctors

Collagen Membrane

OSTEON™ Collagen

OSTEON™ II



Клинический случай



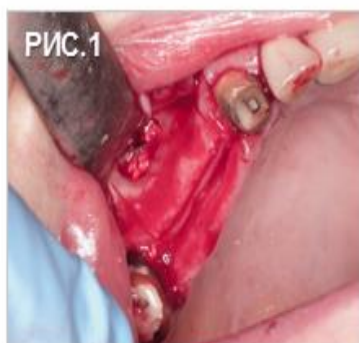

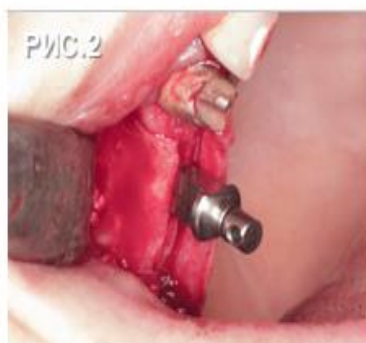

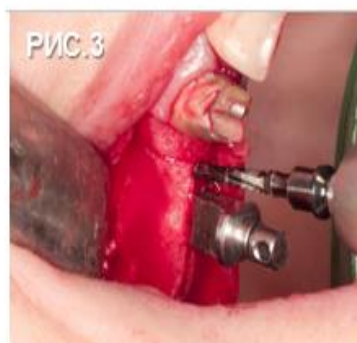

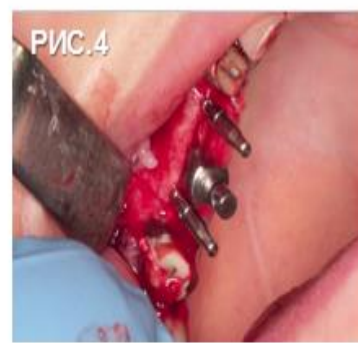

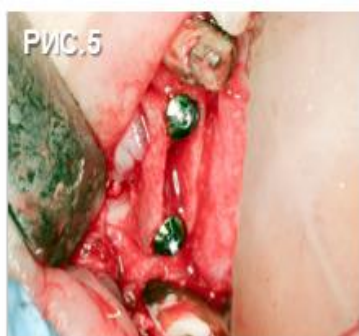

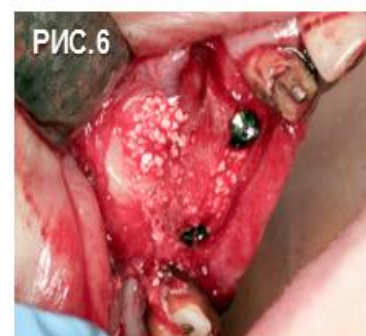

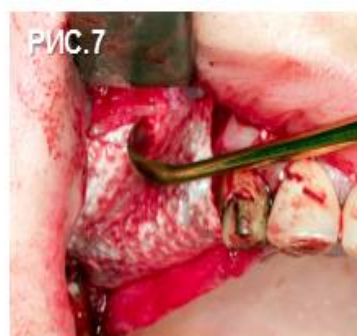

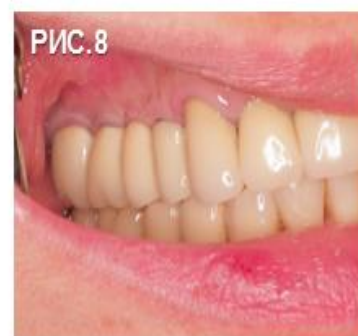

1. Пациентке 44 года.
Проведение открытого синус-лифтинга.
Расщепление альвеолярного отростка.
2. Дистракция альвеолярного гребня клином-насадкой МСТ.
3. Препарирование ложа имплантата.
4. Фото с пинами параллельности.
5. Имплантаты Dentium в области 14 и 16 зубов установлены.
6. Костный дефект заполнен Osteon II.
7. Зона операции перекрыта Collagen Membrane.
8. Ортопедическая конструкция.